Pathology report · 20 December 2013

Romanian hospital document · identifying details blurred

INSTITUTUL CLINIC FUNDENI

BUCUREŞTI

PERSONAL DETAILS BLURRED

BULETIN DE ANALIZE MEDICALE

din 11-Dec-13

ROMÂNIA MINISTERUL SĂNĂTĂȚII INSTITUTUL CLINIC FUNDENI SERVICIUL DE ANATOMIE PATOLOGICĂ

PERSONAL DETAILS BLURRED

Domiciliul

Trimis de Chirurgie Generala II şi Transp

Diagnostic: FORMATIUNE TUMORALA ST COLONIC INVAZIVA IN COAD GRASIMEA PRERENALA. OBI

PERSONAL DETAILS BLURRED

Piesa Colectomie subtotala in bloc cu splenopancreatectomie corporeocaudala

Rezultat

Piesa de colectomie subtotala in bloc cu splenopancreatectomie corporeocaudala, prezentand la nivelul unghiului splenic colonic o proliferare tumorala infiltrativa (diam.=15cm) cu aspect histopatologic de adenocarcinom tubulo-papilar bine diferentiat G1, hipersecretant mucipar extracelular (coloid) invaziv in intregul perete, si focal in tesut pancreatic adiacent (pT4). Marginile de rezectie prezinta arhitectura conservata.
Piesa de splenectomie (G=180g) prezinta hiperemie pasiva moderata la nivelul pulpei rosii.
Limfoganglionii peritumorali recoltati (nr.12; diam.=0,3-0,9cm) prezinta metastaze carcinomatoase (3+) si aspect imunoreactiv (9)
(pT4, pN1b, pMx)

Cod ICD-O: 8480/3

Laborator Anat. Patologie

PERSONAL DETAILS BLURRED

Hospital discharge · 23 December 2013

Romanian hospital document · identifying details blurred

INSTITUTUL CLINIC FUNDENI

CENTRUL DE CHIRURGIE GENERALĂ
ŞI TRANSPLANT HEPATIC "Dan Setlacec"

DIRECTOR CENTRU:
Prof. PERSONAL DETAILS BLURRED

BILET DE IEŞIRE DIN SPITAL

Şoseaua Fundeni 258, Sector 2, Bucureşti
Tel: 021 275 07 00
interioare:
secretariat 3001,
transplant hepatic: 3034
sectia II 3035, etaj I 3023

PERSONAL DETAILS BLURRED

DIAGNOSTICUL FORMATIUNE TUMORALA STENOZANTA SI ABCEDATA DE UNGHI SPLENIC COLONIC INVAZIVA IN COADA PANCREASULUI, PEDICULUL SPLENIC SI GRASIMEA PRERENALA. OBEZITATE. SDR DE APNEE IN SOMN

Diagnostice asociate

OPERATIA COLECTOMIE SUBTOTALA IN BLOC CU SPLENO-PANCREATECTOMIE CORPOREO-CAUDALA SI GRASIMEA PRERENALA CU ILEO-SIGMOIDO ANASTOMOZA L-L MANUALA

Complicatii post-operatorii

Starea la externare vindecat chirurgical

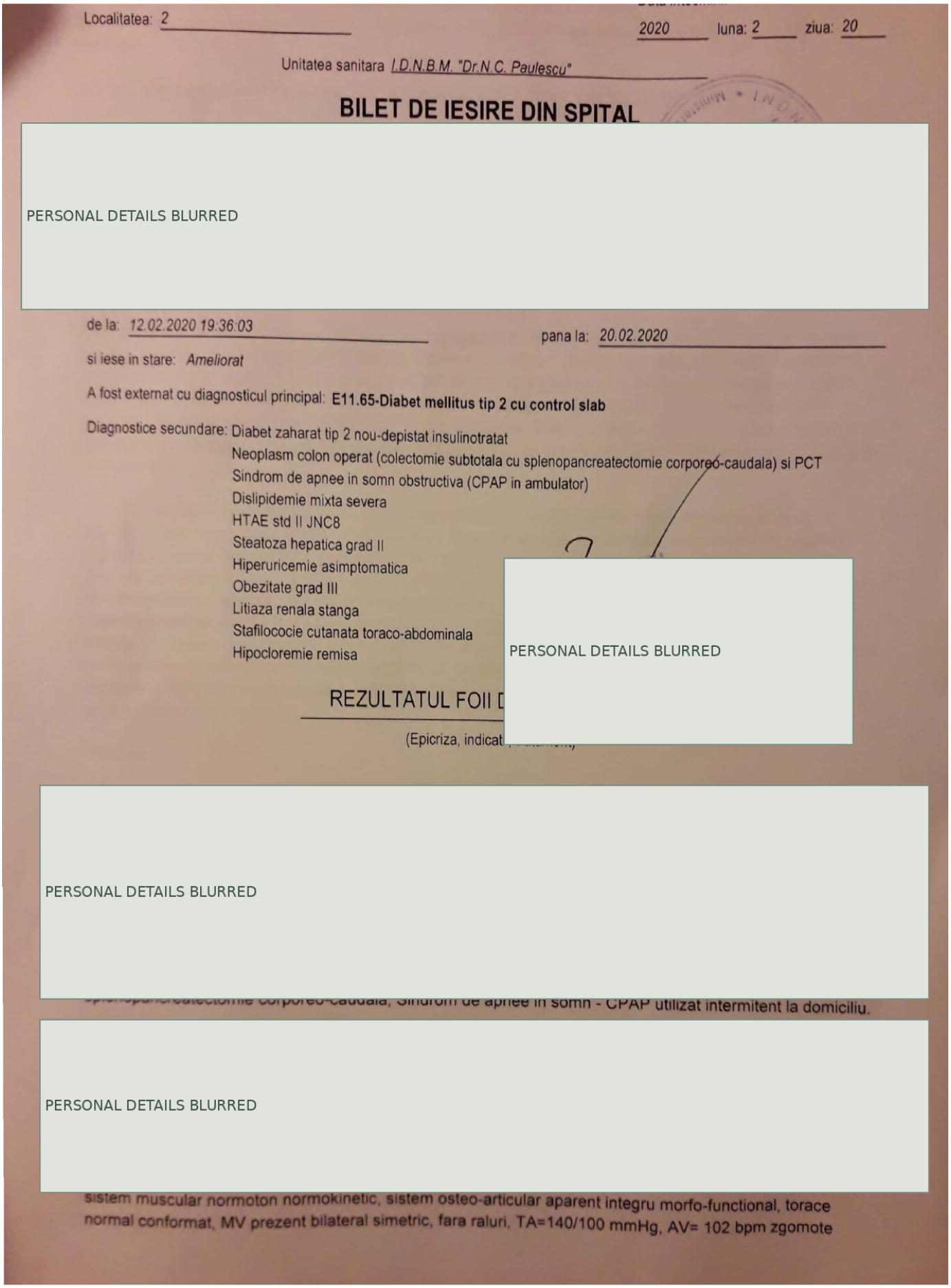
Rezumatul Foii de Observatie

PERSONAL DETAILS BLURRED

Se interneaza pentru investigatii suplimentare si tratament de specialitate.
Bio-umoral la internare:
WBC 12.19 4 - 9 · 103/ul
INR 1.54 0.9 - 1.27
PT % 43.70 70 - 120 · %
PT sec 16.00 10.4 - 14.3 · sec in rest in limite normale.
Markeri tumorali:
AFP 2.00 1.3 - 8.0 · Ng /ml
CA 19-9 6.74 1.2 - 37.0 · UI/mL
CEA 0.29 · ng/ml
PSA Total 2.10
RgCP: Fara opacitati de tip nodular sugestive pentru determinari secundare pulmonare vizibile rg. Fara leziuni acute pleuro-pulmonare. Cord, aorta toracica in limite normale rg.
Se intervine chirurgical pe data de 11-dec-2013 cand pentru FORMATIUNE TUMORALA STENOZANTA SI ABCEDATA DE UNGHI SPLENIC COLONIC INVAZIVA IN COADA PANCREASULUI, PEDICULUL SPLENIC SI GRASIMEA PRERENALA. OBEZITATE. SDR DE APNEE IN SOMN se practica COLECTOMIE SUBTOTALA IN BLOC CU SPLENO-PANCREATECTOMIE CORPOREO-CAUDALA SI GRASIMEA PRERENALA CU ILEO-SIGMOIDO ANASTOMOZA L-L MANUALA.
Post-operator evolutie favorabila cu reluarea progresiva a tranzitului si tolerantei digestive
In ziua 3 post-operator se constata exteriorizare de lichid pe tuburile de dren de la nivelul pancreasului a aprox 20-30ml cu aspect de fistula pancreatica.(amilaze lipaze tuburi de dren: Lipaza 4 263.00 0 - 60 · U/L Amilaza 1 428.00 25 - 100 · U/)
Se externeaza pacient cu stare generala buna, afebril, cu tranzitul intestinal si toleranta digestiva reluate, cu un tub de dren, cu drenaj de 20-30ml
Recomandari:
1. regim igieno-dietetic explicat
2. evita efortul fizic intens, tusea sau constipatia,
3. suprimarea firelor de sutura tegumentara in 21 de zile de la data interventiei chirurgicale,
4. revine pentru rezultatul examenului Hp in 21 de zile de la data interventiei chirurgicale in functie de care se va decide terapia ulterioara,
5. revine la control conform programarii (1,3,6 luni post-operator)
6. revine de urgenta daca apare febra sau frisonul
7revine la control pe data de 26-12-2013 conform programarii
8. tratament conform RP

Diabetes diagnosis · 20 February 2020

Romanian hospital document · identifying details blurred



Localitatea: 2

2020 luna: 2 ziua: 20

Unitatea sanitara I.D.N.B.M. "Dr.N.C. Paulescu"

BILET DE IESIRE DIN SPITAL

PERSONAL DETAILS BLURRED

de la: 12.02.2020 19:36:03 pana la: 20.02.2020

si iese in stare: *Ameliorat*

A fost externat cu diagnosticul principal: **E11.65-Diabet mellitus tip 2 cu control slab**

Diagnostice secundare: Diabet zaharat tip 2 nou-depistat insulinotratat
Neoplasm colon operat (colectomie subtotala cu splenopancreatectomie corporeo-caudala) si PCT
Sindrom de apnee in somn obstructiva (CPAP in ambulator)
Dislipidemie mixta severa
HTAE std II JNC8
Steatoza hepatica grad II
Hiperuricemie asimptomatica
Obezitate grad III
Litiaza renala stanga
Stafilococie cutanata toraco-abdominala
Hipocloremie remisa

PERSONAL DETAILS BLURRED

REZULTATUL FOII D

(Epicriza, indicat

PERSONAL DETAILS BLURRED

splenopancreatectomie corporeo-caudala, Sindrom de apnee in somn - CPAP utilizat intermitent la domiciliu.

PERSONAL DETAILS BLURRED

sistem muscular normoton normokinetic, sistem osteo-articular aparent integru morfo-functional, torace normal conformat, MV prezent bilateral simetric, fara raluri, TA=140/100 mmHg, AV= 102 bpm zgomote

Scanned by Cam Scanner